

Дата обследования
Ф.И.О. пациента

Площадь пересечения
Аорта: диаметр
в восходящей части
в нисходящей части

Левый желудочек
передне-задний диаметр
в 4-х камерном сечении
Особенности

Показатели
М - режим
В - режим

Толщина межпредсердной перегородки
Амплитуда движения перегородки
Толщина задней стенки
Амплитуда движения задней стенки
Масса миокарда
Диаметр выходного отверстия
Скорость кровотока
Систолическое давление
Особенности

Сократимость
1. Нормокинетическая
2. Гипокинетическая
3. Акинетическая

Сегменты миокарда
1. Передний базальный
2. Переднеперегородочный
3. Перегородочный
4. Боковой базальный
5. Задний базальный
6. Нижний базальный
7. Передний свободный
8. Передний латеральный
Нарушение сократимости
Индекс локализации
Особенности

Правое предсердие
Особенности

Правый желудочек
в 4-х камерном сечении
Толщина перегородки
Особенности

Межпредсердная перегородка

размер дефекта _____ мм, направление сброса _____

Особенности: Множественный ДМПП: в нижней - трети 4,5 мм;
включающий овальное окно по доплеру 5,9 мм, визуально 5,9 мм
с умеренной гиперволемией малого круга кровообращения.



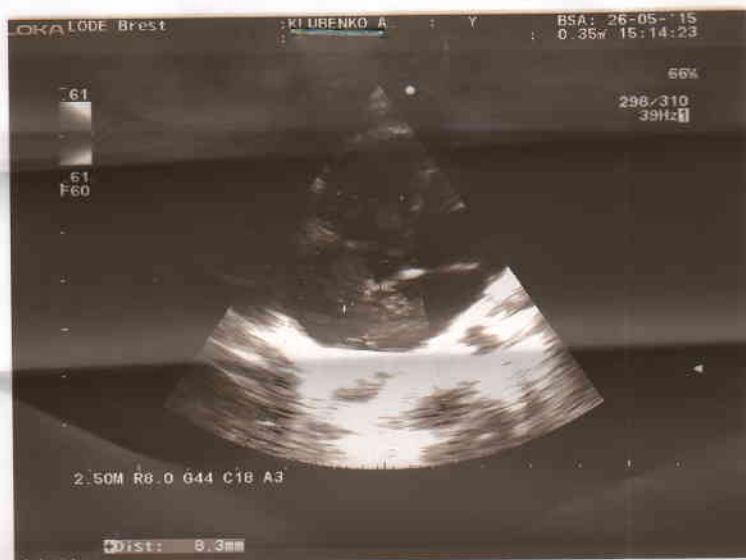

пол: жен
СС: 141 в мин.
створок: 8,6 мм.

с
ммHg

Левый предсердие
диаметр: 22,7 мм
диаметр: 14,9 мм
диаметр: 20,2 - 29 мм

мл/мин/м2

ЖП(с) 8,8 мм

и

36 г/м2
0,76 м/сек

