



Дата
Ф.И.
Пло
Аорт
в вос
в нис

пол: жен
ЧСС: 141 в мин.
ние створок 8,6 мм.

,2 м/с
,2 ммHg

желудочек
еский 22,7 мм
ский 14,9 мм
иции 20,2 - 29 мм

пере
в 4-х
Особ

Показ	СИл/мм2
М - режи	
В - режи	

Толщина межжелудочковой перегородки (МЖП): МЖП(д) 5,7 мм МЖП(с) 8,8 мм
 Амплитуда движения N мм
 Толщина задней стенки (ЗС): ЗС(д) 4,9 мм, ЗС(с) 7,3 мм
 Амплитуда движения N мм
 Масса миокарда левого желудочка: 13 г Индекс массы 36 г/м2
 Диаметр выходного тракта левого желудочка 8,8 мм, скорость кровотока 0,76 м/сек

систолический градиент в выходном отделе левого желудочка 2,3 ммHg
 Особенности: В полости левого желудочка аномальные хорды, трабекулы.

- Сократимость миокарда:
- 1. Нормокинез 4. Дискинез
 - 2. Гипокинез 5. Аневризматическое выпячивание
 - 3. Акинез



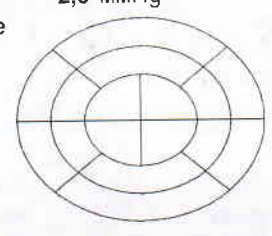

Сегменты миокарда левого желудочка

- 1. Передний базальный
- 2. Переднеперегородочный базальный
- 3. Перегородочный базальный
- 4. Боковой базальный
- 5. Задний базальный
- 6. Нижний базальный
- 7. Передний средний
- 8. Передний перегородочный средний
- 9. Перегородочный средний
- 10. Боковой средний
- 11. Задний средний
- 12. Нижний средний
- 13. Передний верхушечный
- 14. Перегородочный верхушечный
- 15. Боковой верхушечный
- 16. Нижний верхушечный

Нарушение локальной сократимости левого желудочка: нет
 Индекс локальной сократимости миокарда
 Особенности:

Правое предсердие: размер в 4-х камерной позиции 20,9 25,4 мм
 Особенности: Умеренная дилатация

Правый желудочек: передне-задний размер 13,3 мм
 в 4-х камерной позиции 19,1 26 мм
 Толщина передней стенки правого желудочка: диастола 2,7 мм
 Особенности (указать)

Межпредсердная перегородка: дефект есть локализация:
 размер дефекта мм, направление сброса:
 Особенности: Множественный ДМПП: в нижней - трети 4,5 мм;
 включающий овальное окно по доплеру 5,9 мм, визуально 5,9 мм
 с умеренной гиперволемией малого круга кровообращения.