

БИРСКИЙ ДИАГНОСТИЧЕСКИЙ ЦЕНТР
КАРТА ЭХО-ДОПЛЕРОГРАФИЧЕСКИХ ИССЛЕДОВАНИЙ
7/ 5/10

ОТДЕЛЕНИЕ: Амбул

Номер истории болезни: 288766

ФИО больного: Апарева П.А.

Возраст: 11

НОСОЛОВА: ВПС

Вес (кг): 11

Рост (см): 75

Промадь тела (кв.м): 0.46

Левое предсердие в мм: 16

Левый желудочек:

КД в мм: 23.00

КС в мм: 12.00

МО (мл): 14.76

ФВ (%): 81.46

ФУ (%): 47.83

МИТРАЛЬНЫЙ КЛАПАН:

Степень регургитации на МК: Физиологическая

Митрально-аортальное фиброзное продолжение: сохр.ено

АОРТАЛЬНЫЙ КЛАПАН:

Аок: Не изменен

Степень регургитации на Аок: не определяется

Аорта: в грудном отделе не изменена

Основание аорты на уровне синусов Вальсальвы: 16

Дуга аорты: слева

Перешеек дуги аорты: не изменен

Правое предсердие: не увеличено

Правый желудочек в мм: 12

Легочный клапан: не изменен

Степень регургитации на ЛК: не определяется

Легочная артерия: Не изменена

ТРИКУСПИДАЛЬНЫЙ КЛАПАН:

ТК: Не изменен

Степень регургитации на ТК: Физиологическая

Немеханическая регургитация: изменена

Открытое легочное окно (мм): 4

Тонус на ПП в диастолу в мм: 4

ПП не изменен.

Тонус на ЭОП в диастолу в мм: 4

ЗАКЛЮЧЕНИЕ:

Открытое легочное окно 4 мм (ДМТТ)
Физиологическая митральная регургитация.
Физиологическая трикуспидальная недостаточность.

Врач Духанина Н.Н.



(Handwritten signature)

**Центр консультативно-диагностический для детей
«МАЛЫШ»**

г. Барнаул, ул. Балтийская 40а, тел. 45-35-45, 45-04-70, 45-04-71

Лицензия № 22-01-000572 от 05.06. 2007 г.

Пациент Апарнева П.А. Возраст 2 года 6 мес.
Врач Чурсина В.И.

ЭХОДОПЛЕРКАРДИОГРАФИЯ

Вес 11,5 кг
ЛЕВОЕ ПРЕДСЕРДИЕ в мм: 18
ЛЕВЫЙ ЖЕЛУДОЧЕК:
КДР в мм: 25,00 КСР в мм: 16,00
ФВ по Тейхольцу в % (норма 60-80%): 68,00
МИТРАЛЬНЫЙ КЛАПАН: пролабирование легкой степени
Открытие: свободное
Степень регургитации на МК: минимальная
АОРТАЛЬНЫЙ КЛАПАН: не изменен
Открытие: свободное
Степень регургитации на АоК: не определяется
ОСНОВАНИЕ АОРТЫ НА УРОВНЕ СИНУСОВ ВАЛЬСАЛЬВЫ в мм: 17
Правое предсердие: не увеличено
Правый желудочек в мм: 12
ЛЕГОЧНЫЙ КЛАПАН: не изменен
Степень регургитации на ЛК: физиологическая
Легочная артерия: не расширена
ТРИКУСПИДАЛЬНЫЙ КЛАПАН: пролабирование легкой степени
Степень регургитации на ТК: минимальная
Градиент регургитации в мм рт. ст.: 17
Систолическое давление в ПЖ в мм рт. ст.: 22
Межпредсердная перегородка: аневризма МПП
Аневризма МПП в основании в мм: 13
Пролабирует в ПП на мм: 7
Размеры ДМПП в мм: 1,9
Толщина МЖП в диастолу в мм: 4
Толщина ЗСЛЖ в диастолу в мм: 4
Перикардиальный выпот в мм по задней стенке в диастолу: нет
Дополнительная (ложная) хорда ЛЖ: имеется



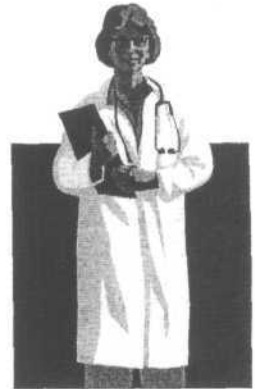

ЗАКЛЮЧЕНИЕ:

ВПС: Аневризма МПП: в основании 13 мм, пролабирует в ПП на 7 мм с гемодинамически незначимым лево-правым сбросом через дефект 1,9 мм.
Пролабирование МК и ТК легкой степени.
Минимальная митральная регургитация.
Минимальная трикуспидальная регургитация.
Ложная хорда ЛЖ.

Дата « 27 » апреля 2011 г.

Врач _____ /Чурсина В.И./