ID:
ФИО:
Пол:
Симптомы:
Дата рожд:
История:
10 мм/мВ 50 мм/с Фильтр: H50 D 100 Гц

Лет *Лев Александр* см *Лев Александр*

Лекарства:



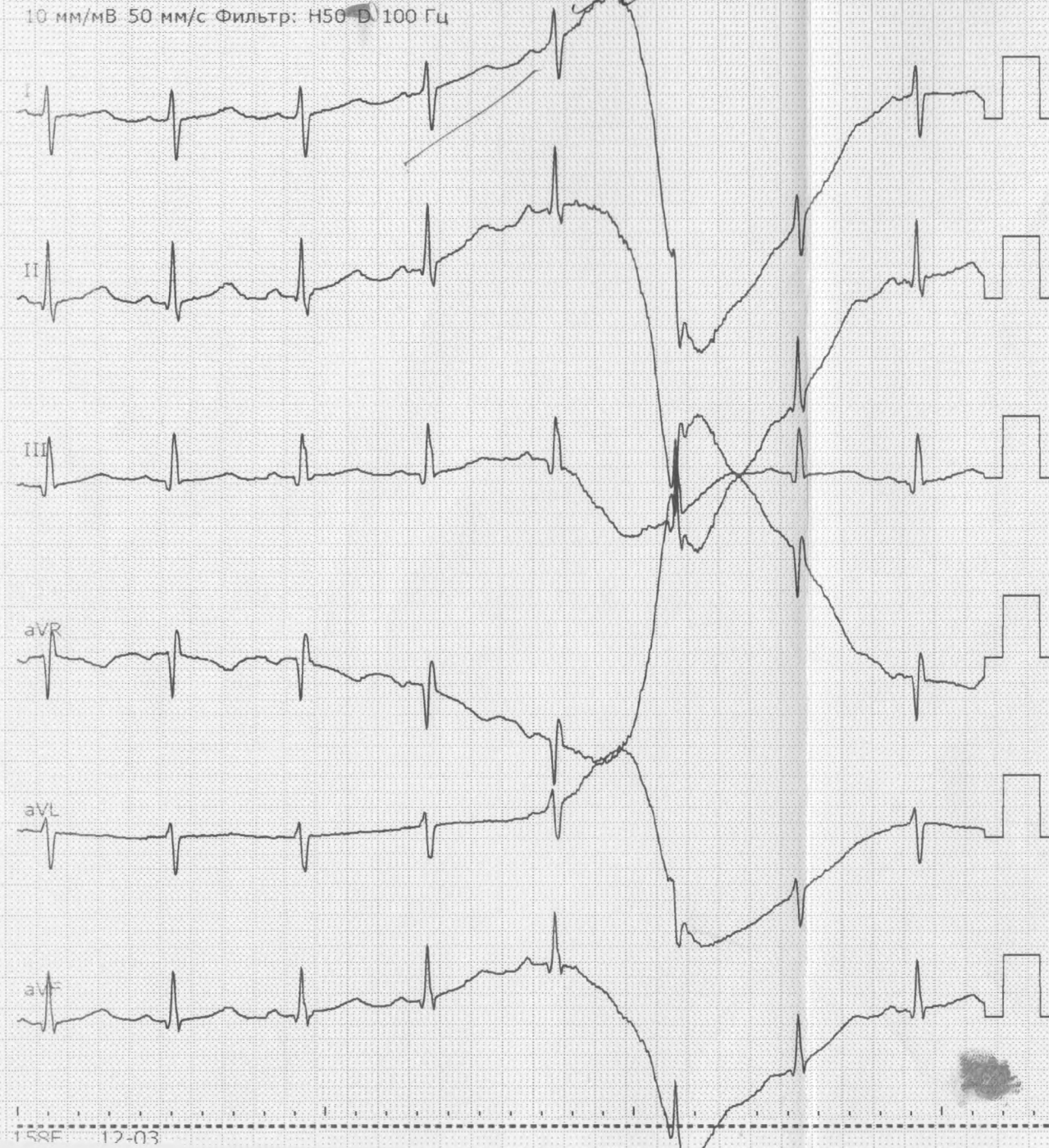

ID:
ФИО:
Пол:
Симптомы:
Дата рожд:
История:
10 мм/мВ 50 мм/с Фильтр: H50 D 100 Гц



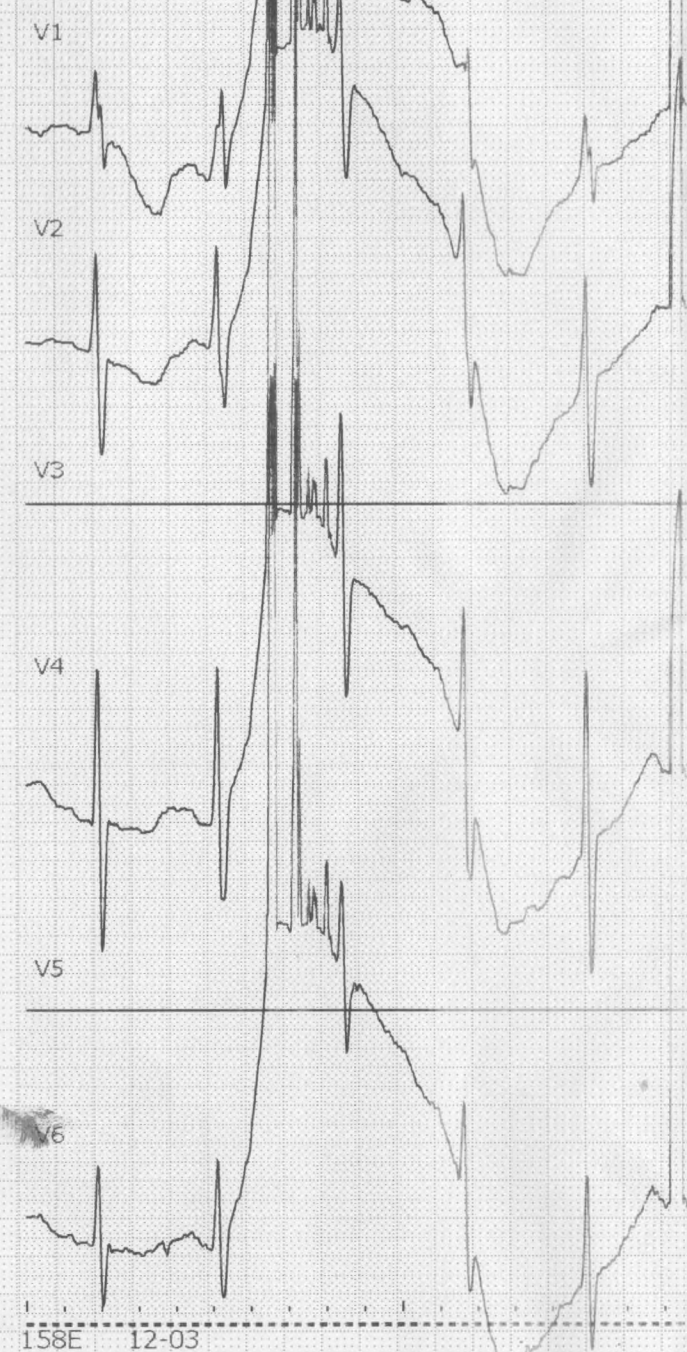

Лекарства:

см

кг



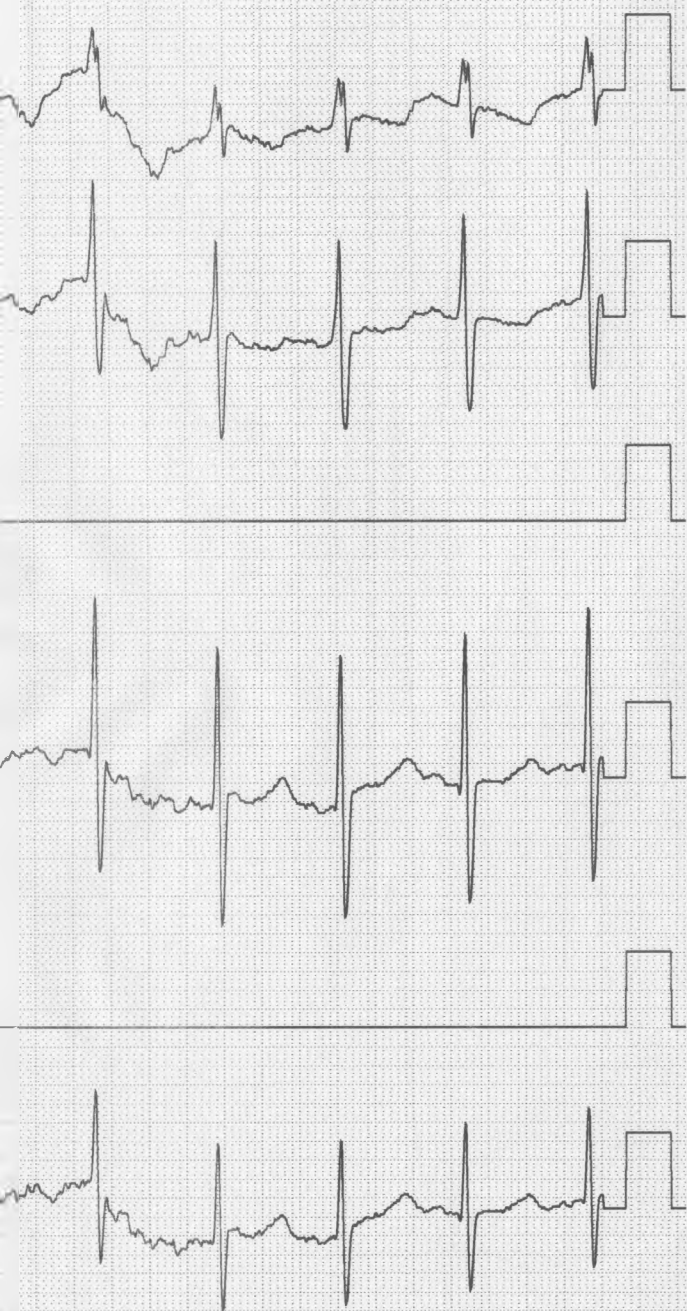

ID:

ФИО:

Пол:

Дата рожд:

Лет

Лекарства:

см

кг

Симптомы:

История:

10 мм/мВ 50 мм/с Фильтр: H50 D 100 Гц

V1

V2

V3

V4

V5

V6



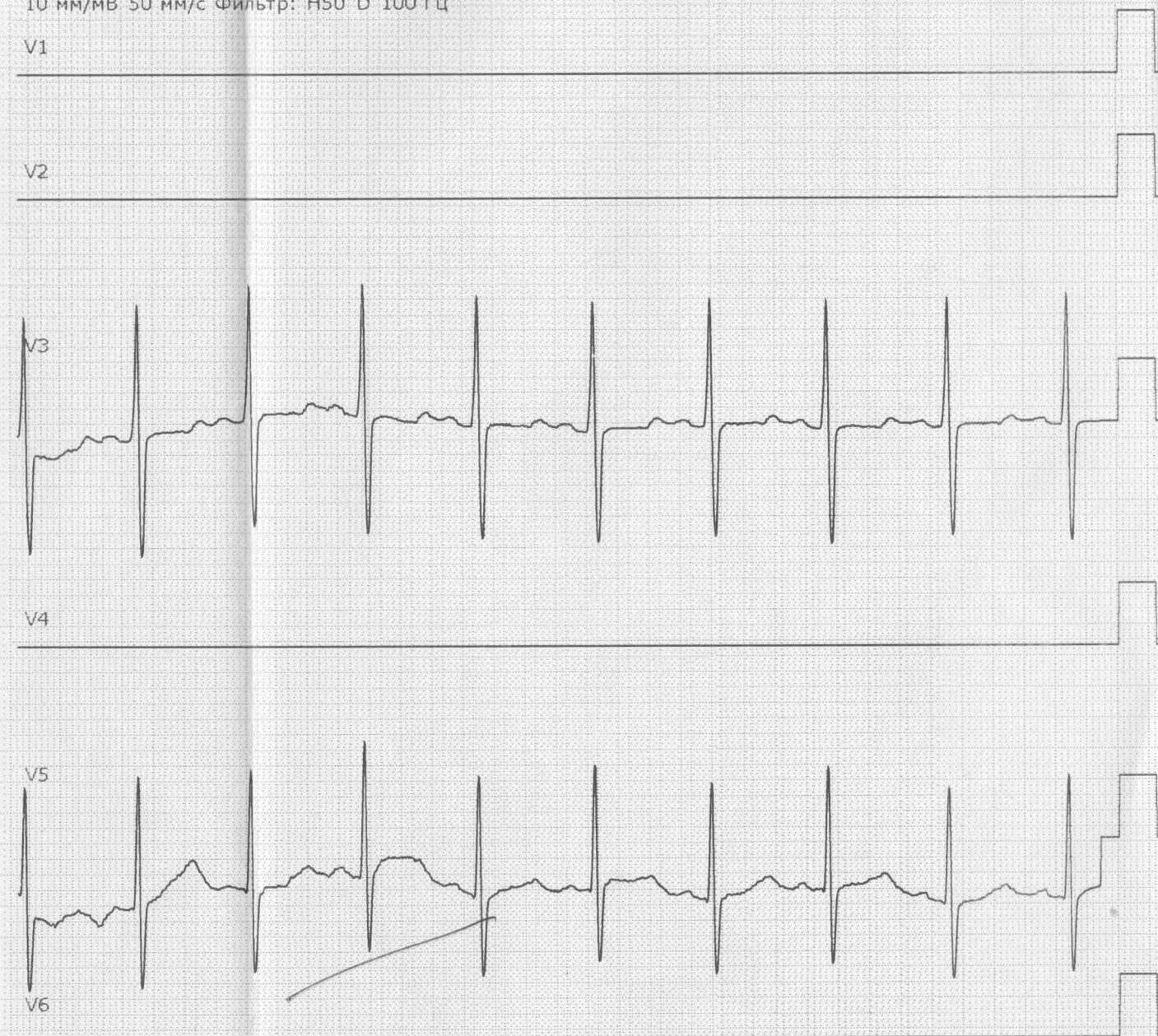

ИВАНО-МАТРЕНИНСКАЯ ДЕТСКАЯ КЛИНИЧЕСКАЯ БОЛЬНИЦА

ОТДЕЛЕНИЕ ФУНКЦИОНАЛЬНОЙ ДИАГНОСТИКИ

ЭЛЕКТРОКАРДИОГРАФИЯ

Дата 18.09 DS:
 Ф. И. Михаилев. Александр
 Возраст 11 лет Отделение АМБ
 P 0.0 64 (N до 0.10")
 PQ 0. 104 (N)
 QRS 0.0 64 (N до 0.10")
 QT 0. 244 (N 244 -- 0.26")
 Угол A +130° градусов R-R 0.364 - 0.384
 ЧСС 167 / - 158 в мин (max-min) чсс

РИТМ: синусовый эктопический суправентрик. МБР желудочковый

ЧСС 160 в мин брадикардия тахикардия
 АРИТМИЯ: синусовая % эктопическая % дыхательная

ПОЛОЖЕНИЕ электрической оси сердца: нормальное вертикальное
 горизонтальное отклонение вправо влево неопределенное

ВОЛЬТАЖ основных зубцов норма снижен

Феномен укороченного интервала PQ нет

Атриовентрикулярная блокада степени

Повышение активности левого правого желудочка предсердия

Гипертрофия левого правого желудочка предсердия

левого правого желудочка предсердия

ТИП ЭКГ: QI QII QIII SI SII SIII QI SIII SI QIII RSVI-6

поворот сердца против по часовой стрелке

ПЕРЕХОДНАЯ ЗОНА норма смещение вправо влево

Блокада правой левой передней задней н. п. Гиса неполной полной

Феномен удлиненного интервала QT нет

Синоатриальная блокада

СРРЖ

Нарушение реполяризации

ST

з.Т

С.Тар

ОГАУЗ г. Иркутска Ивано-Матренинская детская клиническая больница

ЭХОКАРДИОГРАФИЯ

Дата: 18.09.14г

отделение амб

Ф.И. Михаил Никита

возраст: 14 лет

ДАо 13 см ЗСЛЖ 94 см

КДР 2,2 см

ДЛА 32 см МЖП 94 см

КСР 13 см

ЛПр 32 см ГДЖ 32 см

УО 86 мл

ППр 53 см ВУла 80 см

ФИ 40 %

Тип выброса из ЛЖ ☒ м/с

Тип наполнения ЛЖ ☒ м/с

Полости сердца не расширены

Гипертрофии миокарда нет

Септальные дефекты ДМПП до 5 мм

Данных за ОАП не выявлено.

Дуга аорты не изменена.

Систолическая функция не нарушена.

Признаков в диастолической дисфункции миокарда желудочков.

Признаков легочной гипертензии не выявлено.

Клапанный аппарат: морфология и кинетика клапанов не изменены.

ЗАКЛЮЧЕНИЕ:

Вторичный ДМПП малых размеров без признаков легочной гипертензии.

ОГАУЗ г. Иркутска Ивано-Матренинская детская клиническая больница

ЭХОКАРДИОГРАФИЯ

Дата: 13.14.1992

отделение амб

Ф.И. Михайлов Никита

возраст: 2 мес

ДАо 14	см	ЗСЛЖ 24	см	КДР 24	см
ДЛА 28	см	МЖП 24	см	КСР 33	см
ЛПр 13	см	ГК 12	см	УО 90	мл
ППр 13	см	ВУла -	см	ФИ 40	%

Тип выброса из ЛЖ ☒ м/с

Тип наполнения ЛЖ ☒ м/с

Полости сердца не расширены

Гипертрофии миокарда нет

Септальные дефекты

000 до 4-5 мм (ФМП?)

Данных за ОАП не выявлено.

Дуга аорты не изменена.

Систолическая функция не нарушена.

Признаков в диастолической дисфункции миокарда желудочков.

Признаков легочной гипертензии не выявлено.

Клапанный аппарат: морфология и кинетика клапанов не изменены.

ЗАКЛЮЧЕНИЕ:

Клапанный стеноз левожелудочковой артерии с Рс до 28 мм. рт. ст. (умеренно выраженный).
Открытое овальное окно. (Фиг. 2 и 3).
НКО. ЛР.