

Пациент:

ЧСС 85/мин

Амчилавский Д И

3 год 3 мес. / м
98 см / 16 кг

Интервалы:

RR 704 мс
P 76 мс
PR 126 мс
QRS 86 мс
QT 338 мс
QTC 407 мс

ОСИ:

P 53 н
QRS 30 н
T 51 н

10 мм/мВ



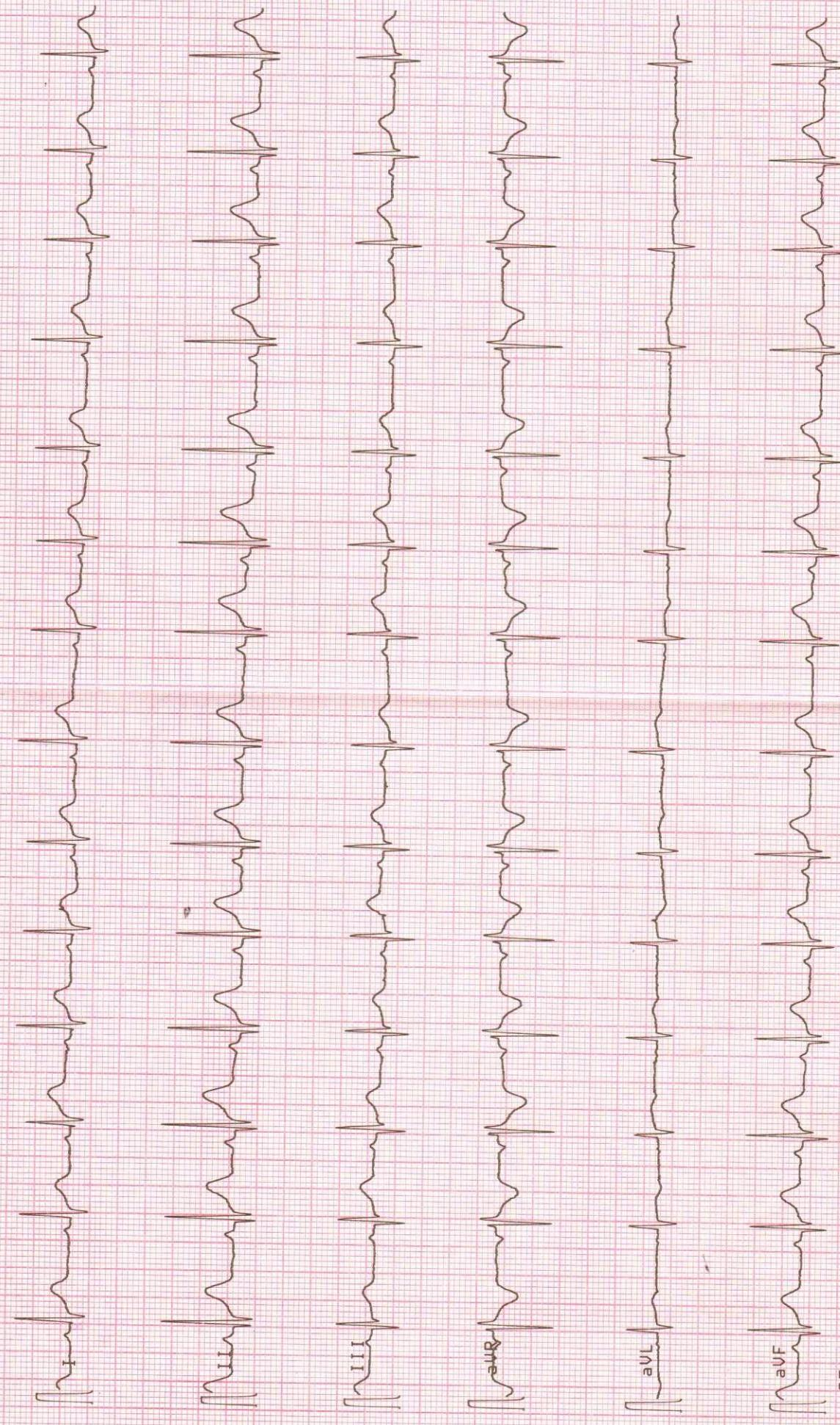

Ли 28-ЯНВ-19 11:10:37

AT-2Plus 4.14

(c) SCHILLER AG

AT-2Plus 4.14

C

Пациент:

ЧСС 85/мин

амничеславский д и
3 год 3 мес. / м
98 см / 16 кг
Интервалы:
RR 704 мс
P 76 мс
PR 126 мс
QRS 86 мс
QT 338 мс
QTC 407 мс



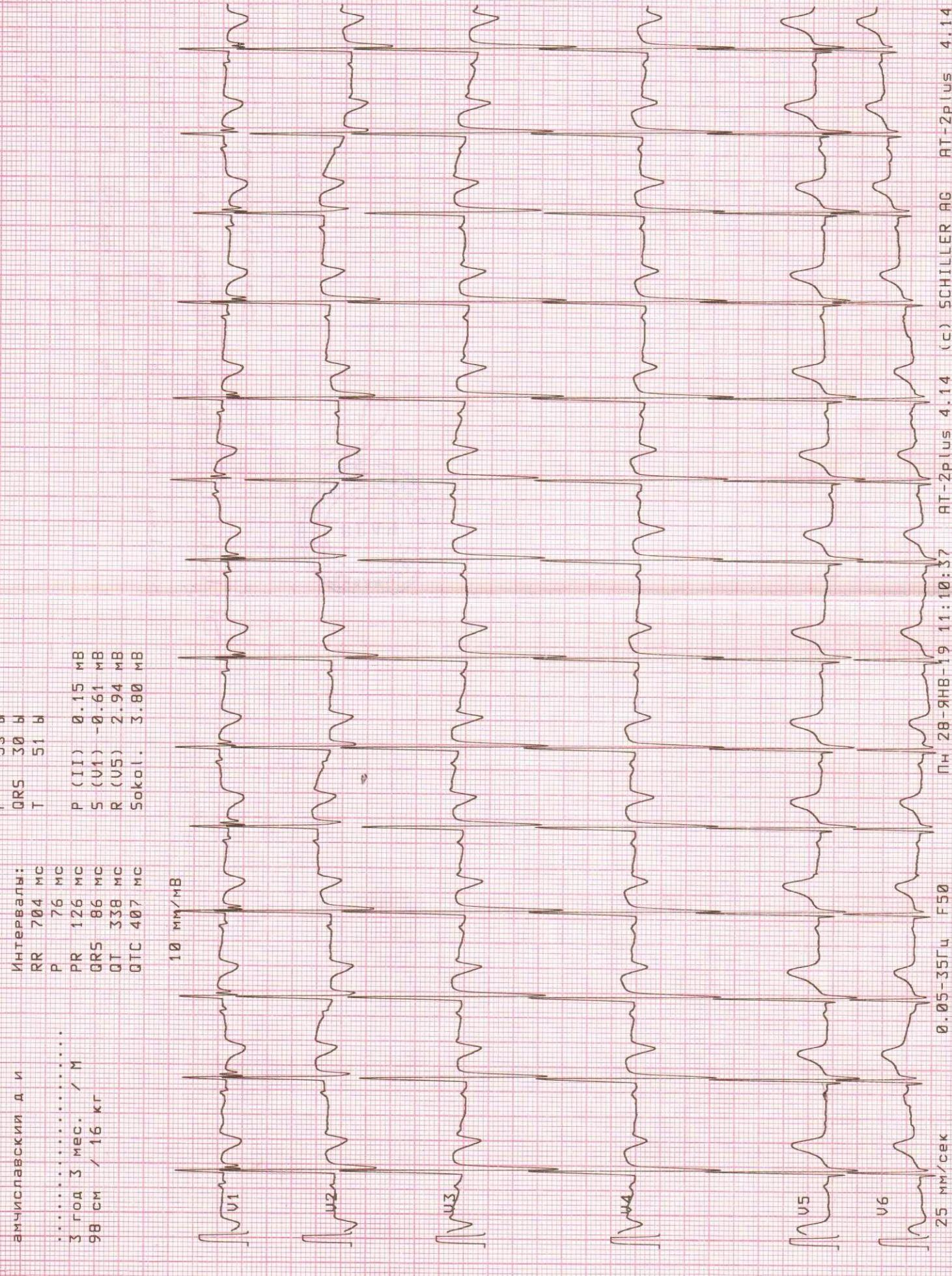

Оси: Р 53 м
QRS 30 м
T 51 м

P (II) 0.15 мВ
S (U1) -0.61 мВ
R (U5) 2.94 мВ
Sokol. 3.80 мВ

Пн 28-ЯНВ-19 11:10:37 RT-2Plus 4.14 (c) SCHILLER AG 4.14 C

0.05-35Гц F50

25 мм/сек



[Handwritten signature of Vladimir Marchenko]

Суточный ритм, 100-85/min
Нормальное мониторинговое
представление

Электрокардиограмма
регистрируется

Бумага

0.0	0.4	0.8	1.2	1.6	2.0	2.4	2.8	3.2	3.6	4.0	4.4	4.8	5.2	5.6	6.0	6.4	6.8	7.2	7.6	8.0	8.4	8.8	9.2	9.6	10.0
0.0	0.1	0.2	0.3	0.4	0.5	0.6	0.7	0.8	0.9	1.0	1.1	1.2	1.3	1.4	1.5	1.6	1.7	1.8	1.9	2.0	2.1	2.2	2.3	2.4	2.5