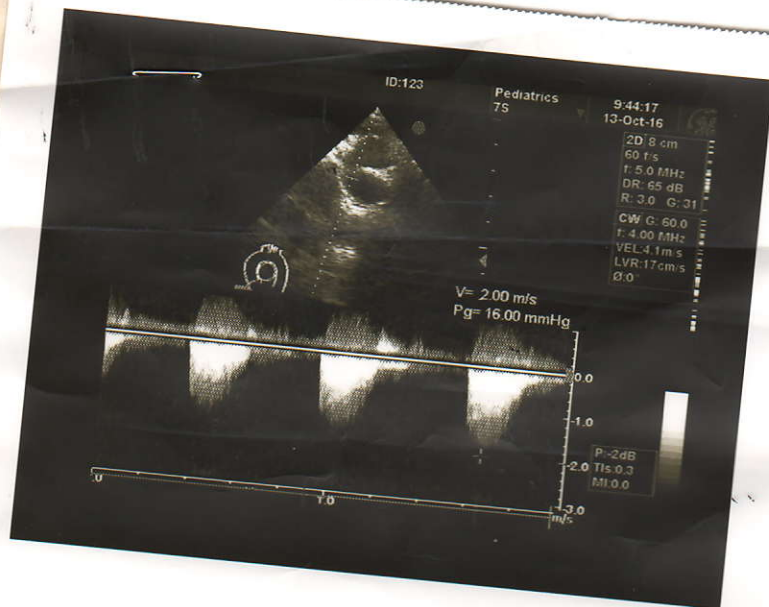
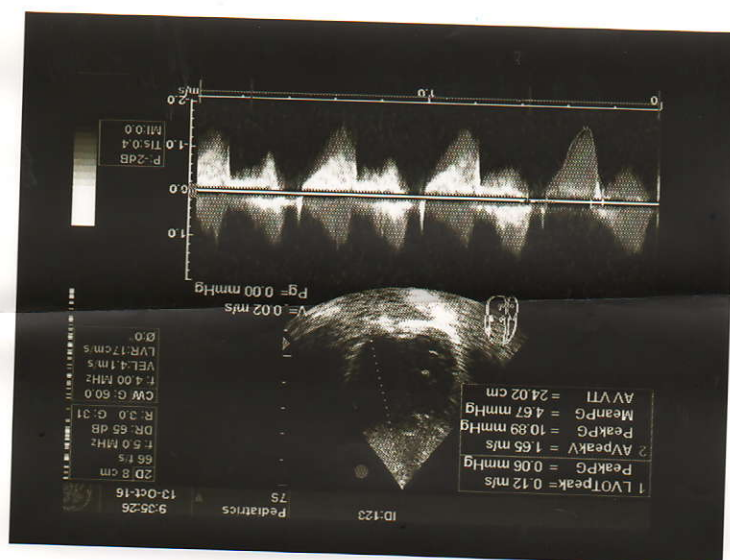
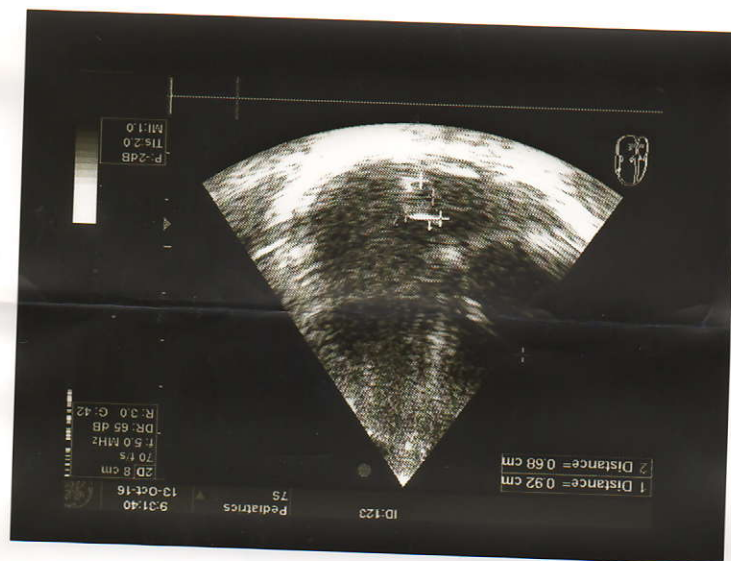






АМУРСКАЯ ОБЛАСТНАЯ КЛИНИЧЕСКАЯ БОЛЬНИЦА
ОТДЕЛЕНИЕ УЛЬТРАЗВУКОВОЙ ДИАГНОСТИКИ
КАБИНЕТ УЛЬТРАЗВУКОВОЙ ДИАГНОСТИКИ В ПЕДИАТРИИ

Протокол ультразвукового обследования сердца

Ф.И.О. Трагенин Ксенья Возраст 54 Дата: 13.10.16г

Ультразвуковой аппарат Vivid

Митральный клапан: Фиброзное кольцо 1,2 см, размер отверстия АВО

Площадь митр. клапана уменьшена Состояние створок инверсии

уменьшена, ФС умеренно

Vmax _____ м/сек. Пиковый градиент 5,0 мм рт. ст.

Регургитация _____ градиент _____ мм рт. ст.

Левое предсердие 1,8 x 1,9 см

Левый желудочек дополнительная trabecula

и в межжелудочковом тракте

КДР 3,0 см, КСР 2,0 см, КДО 35 мл, КСО 13 мл.

УО _____ мл, МО _____ мл. Фр. выб. 63 %, Фр. укор. _____ %.

Диастолическая функция миокарда Л.Ж.

Межжелудочковая перегородка: Т.М.Ж.П. 0,6 см, экскурсия _____

Задняя стенка левого желудочка: Т.З.С.Л.Ж. 0,4 см, экскурсия _____

Аорта: Фиброзное кольцо 1,3 см, на уровне синусов 1,4 см, восходящий

отдел 1,6 см, дуга 1,2 см, перешеек 0,5 см, Vmax 2,0 м/сек, укор. 0,6 см

Аортальный клапан: Vmax 1,6 м/сек. Градиент давления пиковый 12,0 мм рт. ст.

инверсии ФС уменьшена по праву

Регургитация с клапана АО _____ градиент _____ мм рт. ст.

Правое предсердие: 1,9 x 2,4 см

Межпредсердная перегородка инверсия вторичной перегородки 9/2 мм, без дефекта

Трикуспидальный клапан: Фиброзное кольцо 1,1 см, Vmax 0,64 м/сек.

Пиковый градиент _____ мм рт.ст. Состояние створок _____

Степень регургитации I ст. градиент _____ мм рт. ст.

Правый желудочек: 1,5 см ФС - 0,2 см

Легочная артерия: Фиброзное кольцо 1,1 см, ствол 1,3 см.

Vmax 1,2 м/сек., пиковый градиент 5,0 мм рт. ст. Клапан легочной артерии:

Регургитация _____ градиент _____ мм рт. ст.

Наличие перикардального выпота нет

qP/qS _____ . Дополнительные особенности ЭхоКГ расширение

давления в л.ж. - 10 мм рт.ст.

Вывод: ФС дополнительная trabecula

аорт. инверсия аорт. клапана

и в межжелудочковом тракте

сердца не расширена, корона-

рные артерии не расширены

Вывод: расширение л.ж. не

выявлено, дополнительные

тр. артерии не

расширены

Вывод: расширение л.ж. не

выявлено, дополнительные

тр. артерии не

расширены

Вывод: расширение л.ж. не

выявлено, дополнительные

тр. артерии не

расширены

Врач _____