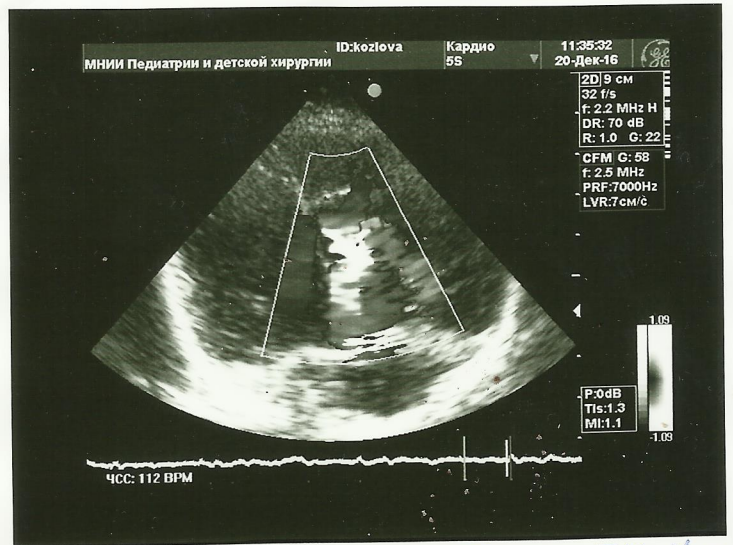
диагн. сброса ТК фим



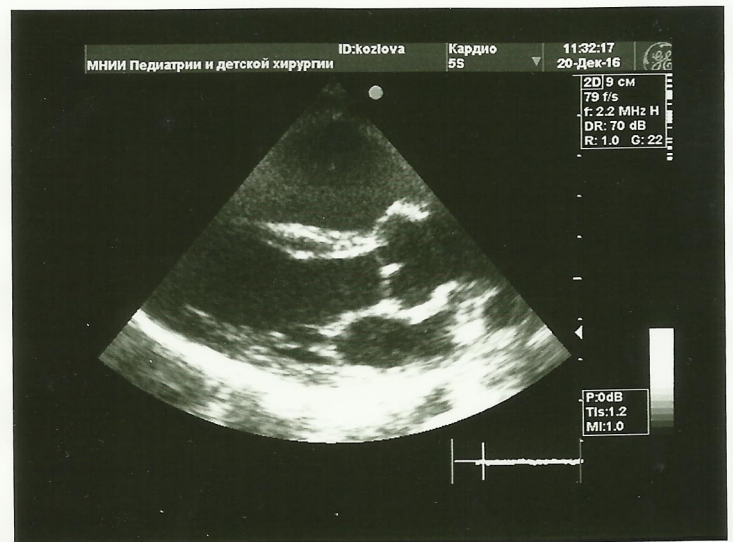

дисплазия синусов Ао



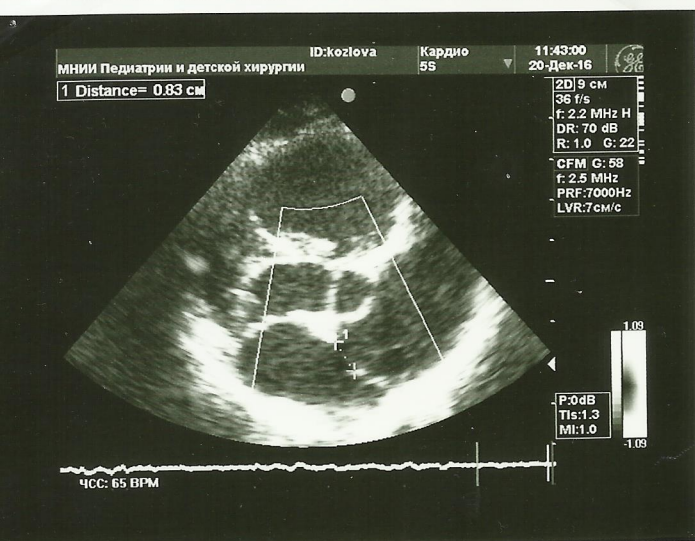

Зелен



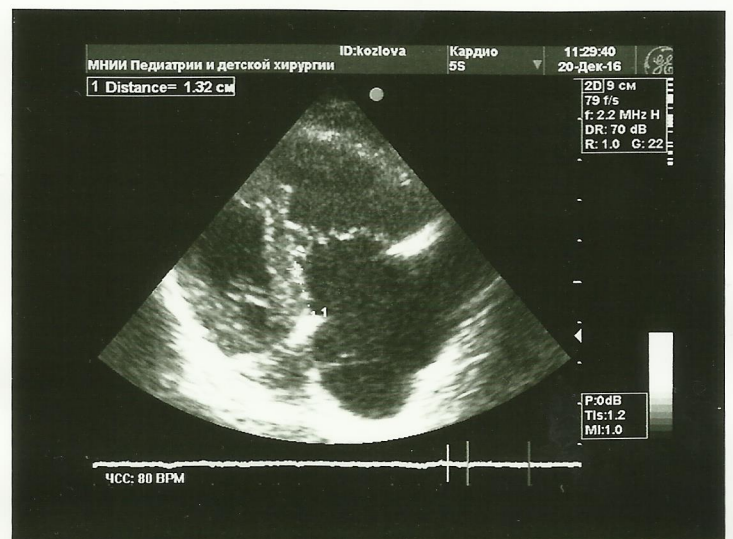

сужение сепальной
сворки ТК

сброс ТК