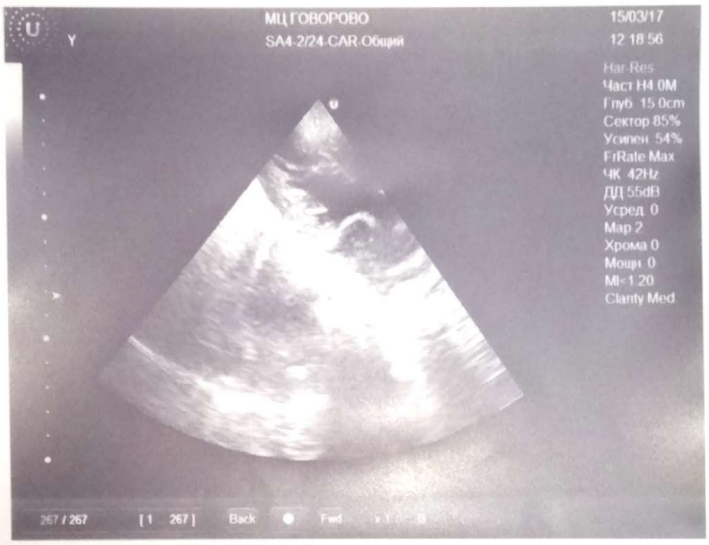
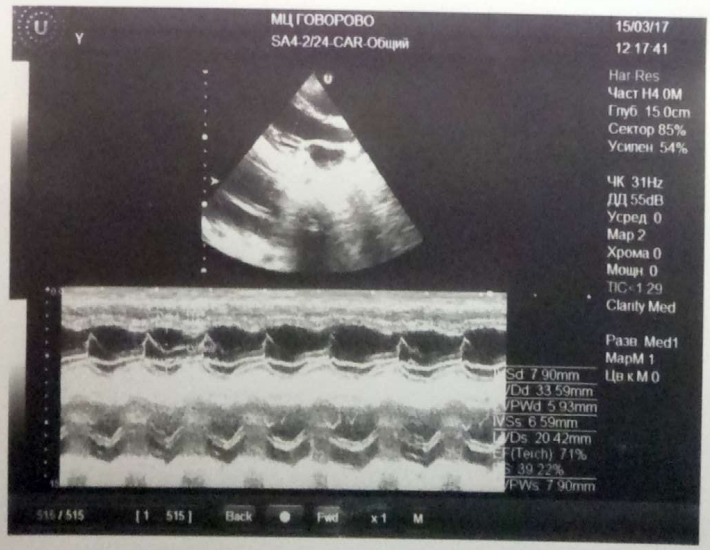
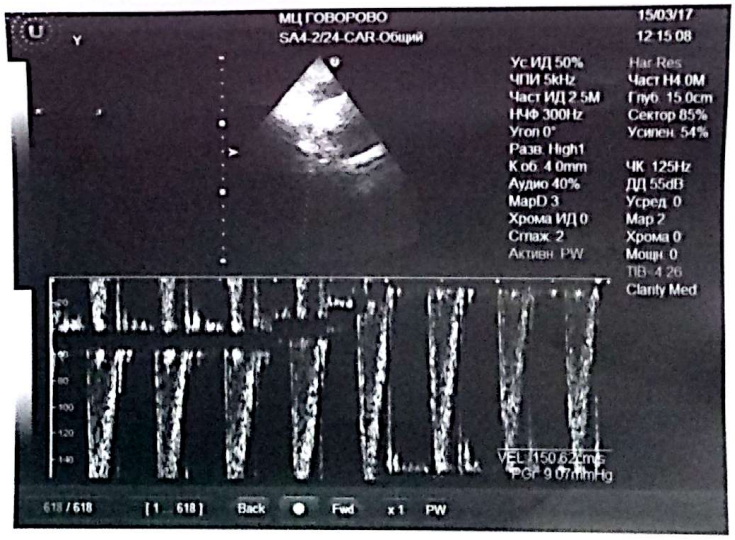






Scanned by CamScanner



Scanned by CamScanner

КЛИНИКА ГОВОРОВО

Общество с ограниченной ответственностью
«Клиника «Говорово»
160034, Вологда, ул. Новгородская, 4
(8172) 515-626, факс 52-22-80, 53-98-96
e-mail: govorovo-med@yandex.ru
www.klinika-govorovo.ru

Аппарат Ultrasonix MDP

Протокол УЗИ сердца

Дата 15 03 17 г ФИО Ипатова Дария 5 лет

Аорта *: корень 18мм, не расширена восходящий отдел 10 мм .перешеек 7 мм стенки не утолщены,*

Аортальный клапан *: 3х СТВОРЧАТЫЙ V 0.8см\с, градиент давления 2.3 мм.рт.ст.,на перешеёке радиент 90мм.рт.ст сепарация створок мм створки не изменены,регургитация +*

Левое предсердие *18мм не расширено .*

Митральный клапан:V 0.8см\с *,градиент давления 2.4 мм.рт.ст, , створки не изменены, регургитация -площадь отверстия 5 см*

Диастолическая функция не нарушена ,Е/А 1,

Левый желудочек *:КДР 33 мм ,.,КСР 20мм. МЖП 8мм.,ЗСЛЖ 6 мм.ФВ 71 %,ФУ 39 %*

Зоны нарушений локальной сократимости –нет

Легочная артерия *18мм, не расширена*

Легочный клапан *V 1.2см\с* , градиент *4.3мм.рт.ст,регургитация+*

Трикуспидальный клапан *– V0.7 см\с, градиент давления 1.4мм.рт.ст,регургитация +*

Правое предсердие *16мм не расширен*

Правый желудочек *17мм не расширен*

МПП с изгибом

МЖП

Перикард без особенностей, тромбов нет

Свободной жидкости в перикарде.плевральных полостях не выявлено

Заключение : Состояние после перевязки ОАП . Коарктация аорты.с градиентом на перешейке 90 мм.рт.ст 2ДХЛЖ,сократительная способность не снижена, полости не расширены ,гипертрофия ЛЖ. регургитация на ПК и АК приклапанная .добавочная ВПВ

Врач : Догадина ВВ .

Scanned by CamScanner