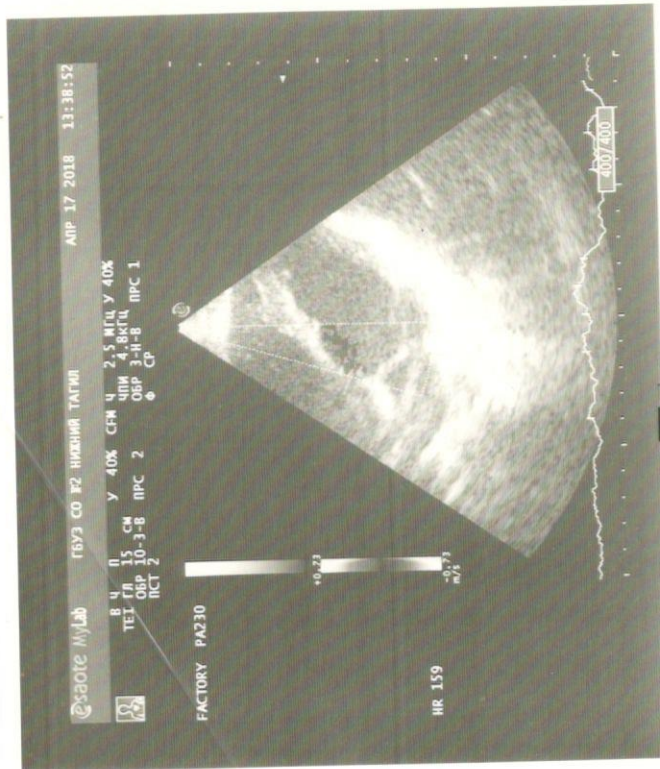




ГБ г. Нижний Тагил»

ДИОГРАФИЯ

ено на аппарате MyLab 20

возраст 34

и (не) изменены на-а

та 1,8 154=97
пр-1,5
изменяет. перегород.
разме 15-24
пр-1,5

1 мм, КСР- 1,8 мм.

ратимость (не) нарушена, нарушений локальной

сократимости не выявлено.

Задняя стенка: (не) утолщена, ТЗСЛЖ- 0,6 мм.

Межжелудочковая перегородка: форма обычная, (не) утолщена, ТМЖП- 0,6 мм.

Целостность (не) нарушена

Правое предсердие: (не) расширено.