

Ф.И.О: Шикурова Татьяна Владимировна

Возраст: 36 лет

Отделение: амбул

19 дек 2014
10:11

Визуализация: удовлетворительная

Цель исследования:

Ритм:

Примечание:

Рост 170 см (151-178)

Вес 62,0 кг (50-100)

ЧСС 84 уд/мин (55-96)

АД / мм рт.ст. (96-131 / 62-90)

S пов. тела 1,719 м²

фк АК мм (18-25,2)

син. Вальс 31 мм (24-38)

син-туб. соч мм (19-32)

восхАо 30 мм (22-38)

дугаАо 22 мм (18-32)

нисхАо мм (13-26)

грудАо мм (12-24)

брюшАо 13 мм (11-21)

ЛП 40 мм (27-40)

МЖП 9,0 мм (6,7-9,8)

ММ 92 г (74-173 ASEcorr)

ОТС 0,41 (0,30-0,45)

ПЖ 33 мм (14-25)

ЗСЛЖ 7,0 мм (6,7-9,8)

ИММ 54 г/м² (45-103)

ТСПЖ мм (2,2-4,2)

КДР 39 мм (37-52)

КДО 65 мл (54-121)

УО 39 мл (42-81)

КДИ 37,8 мл/м² (32-72)

КСР 25 мм (21-35)

КСО 26 мл (13-45)

МОК 3,3 л/мин (2,5-6,8)

КСИ 15,1 мл/м² (8-26)

ФВ(М) 74 % (55-78)

ФВ(В) 60 % (55-78)

СИ(В) 1,9 л/мин/м² (1,7-4,5)

dP/dt мм (>1200)

ЛП(4к) 44 x 46 мм (<44 x <52)

ЛЖ диа (4-к.) 42 x 75 мм (<49 x <93)

ЛЖ сис (4-к.) 30 x 67 мм

ПП(4к) 46 x 52 мм (<44 x <52)

ПЖ диа (4-к.) 42 x 77 мм (<43 x <87)

ИС ЛЖ 0,56 (0,37-0,65)

ВОЛЖ мм

VTI ВОЛЖ см

УО ЛЖ (Д-р) мл

СИ л/мин/м²

гр ВОЛЖ mmHg (<9)

ВОПЖ мм

VTI ВОПЖ см

УО ПЖ (Д-р) мл

СИ л/мин/м²

гр ВОПЖ mmHg

Диам. лег. ств. мм (15,4-26,6)

Диам. прЛА мм (9,2-16,4)

Диам. левЛА мм (9,2-16,4)

Диам. кор. син. мм

ЛСС мм Вуда

пик Е 84 см/с (54-119)

грТК reg 32 mmHg (15-28)

ВНР мс (40-85)

ICT+ET+IRT мс

пик А 40 см/с (38-97)

Рпп 7 mmHg

НПВ мм (<17)

ЕТ мс

Е/А 2,10 (0,96-1,94)

СДПЖ 39 mmHg (20-33)

Qp/Qs 1,3 (=1,0)

MPI (TEI) (<0,40)

Клапан	фиброзное кольцо		градиент (мм рт.ст.)		регургит		vena contracta		ERO	площадь отв (см2)		пролапс	коапт	дл. хорд
	L	T	пиковый	средний	ст	мл	L (мм)	T		В-р	Д-р	мм	мм	мм
АК			(<25,2)	(<14)							(>2,5)			
МК	x		(<34,8)	(<5,6)							(>4,0)			
ТК	35	x	(<36,8)	(<3,0)							(>5,0)			
ЛК			(<29)	6 (<12)							(>2,5)			



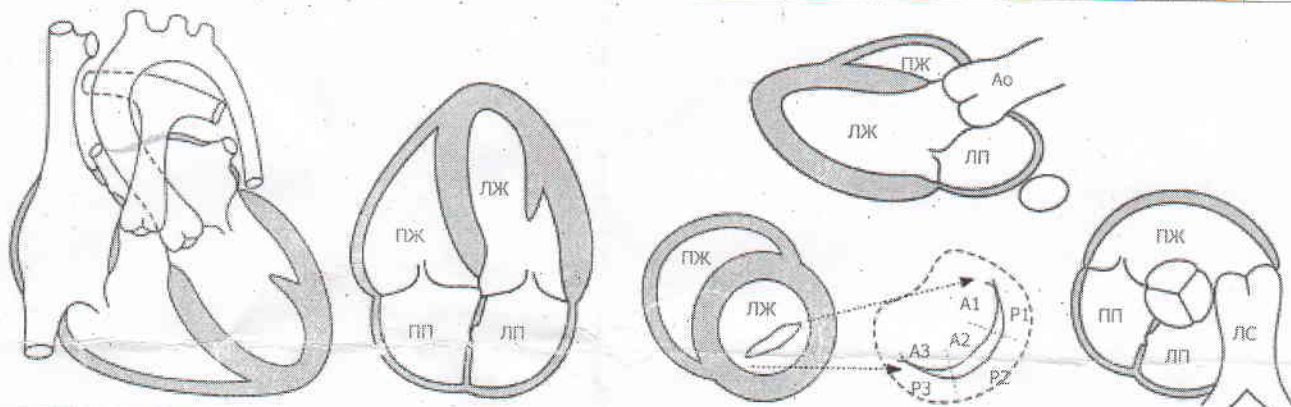

Небольшая дилатация правых камер сердца. Размеры левых - в пределах нормы. Гипертрофии камер нет. Общая сократимость желудочков в норме. Нарушений локальной сократимости нет. Диастолическая функция в норме. Клапаны без выраженных изменений, функционируют нормально. Центральная часть МПП тонкая, выбухает вправо. Определяется центральный ДМПП размером 15 x 16 мм с небольшим-умеренным лево-правым сбросом (Qp/Qs 1,3). СДПЖ повышено незначительно 39 ммрт.ст. Перикард б/о.

*АК 19x23 мм
Эпикард б/о ~ 24-25 (единицы)*