

ЗДОРОВАЯ СЕМЬЯ

медицинский центр

ООО «НЕЙРОМЕД»



Тел: 134/12-466-777

Сайт: zdorovaya-semya.ru

Email: zdorovaya_semya59@gmail.com

УЛЬТРАЗВУКОВОЕ ИССЛЕДОВАНИЕ СЕРДЦА

ФИО

Бажнов Антон Вадимович

Возраст

30 лет

Дата

20.09.16

С тела

1,96 м

ЧСС

55

АД

Ритм

синусовый

Исследуемые структуры	Параметры	
	Факт.	Норма (М)
АО корень, мм (восх.отд.)	31	34 (30)
ЛП, мм	32x30x40	40-40
Индекс объема ЛП, мл/м2	26	<34
КДР ПЖ баз и ср в 4-кам.	38	<41 <35
ФАС, %	~	>35
TAPSE, мм	~	>17
Толщ.стенки ПЖ, мм		1-5
КСР ЛЖ, мм	29	25-40
КДР ЛЖ, мм	42	42-58
КСО ЛЖ, мл (Simpson)	33	21-61
КДО ЛЖ, мл (Simpson)	102	62-150
УО, мл (Simpson)	69	>50
ФВ, % (Simpson)	62	52-72
ФУ, %	32	30-35
МЖП, мм	10	8-11
ЗСЛЖ, мм	10	8-10
ОТС	~	<0.42
Масса миокарда, гр.	~	88-224
Индекс массы, гр./м2 (В)		<102
Индекс массы, гр./м2 (М)	~	<115
ПП, мм	38x46	<44x53
Индекс объема ПП, мл/м2	49	<32
НПВ/НПВ на вдохе, мм	24x10	11-21
Перикард	0,000	
Выходной тракт ЛЖ, мм		18-34
Систол. кровоток м/сек		
Градиент давления, мм рт.ст.		
АК	0,0	
Раскрытие створок, мм	20	>15
ФК, мм	20	18-26
Систол. кровоток, м/сек	1,32	0.7-1.2
Градиент давления, мм рт.ст.	2,5	

Исследуемые структуры	Параметры	
	Факт.	Норма
Площадь, см2	3,8	3-5
Регургитация	(-)	
РНТ AR, мсек		
VC, мм		
МК	0,0	
Диаст. кровоток, м/сек	0,24	0.6-0.7
ФК, мм	22	24-30
Площадь, см2	~	4-6
Градиент давления, мм рт.ст.	2,2	
Регургитация	(-)	
dP / dt, мм рт.ст./сек		1200
E / A	2,0	1.1-1.9
EPSS, мм		<8
DT, мсек у лиц до 55 лет	153	150-200
DT, мсек у лиц > 55 лет		До 220
Кровоток из лег. вены:		
S, систол. к-нт, м/сек		0.4-0.7
D, диастол.к-нт, м/сек		0.3-0.5
A, предсердный к-нт, м/сек		0.2
S/D		
AR-A, мсек		
ТК	0,0	
ФК, мм	32	28-40
Регургитация	(-)	
Сист.давл. в ЛА, мм рт.ст.		<30
ЛА	31	23-29
ФК КЛА, мм		18-22
Систол. кровоток, м/сек	0,82	0.4-0.8
Градиент давления, мм рт.ст.	2,2	
Диаст. давление в ЛА		<12
Среднее давление в ЛА	10	<20
Регургитация	1	

Заключение:

Выявлен ОАП малого диаметра
состояние умеренно 1-1,2 мм аорт.
стенки не видны, аорт. клапан
не увеличен. Массы клапанов



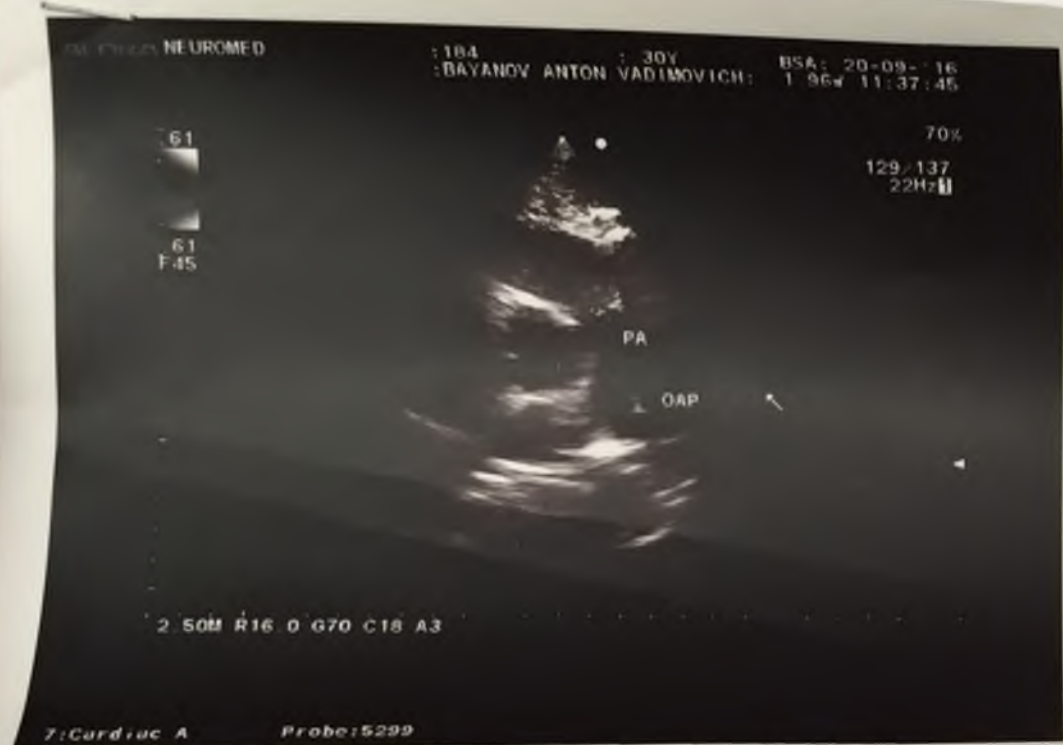

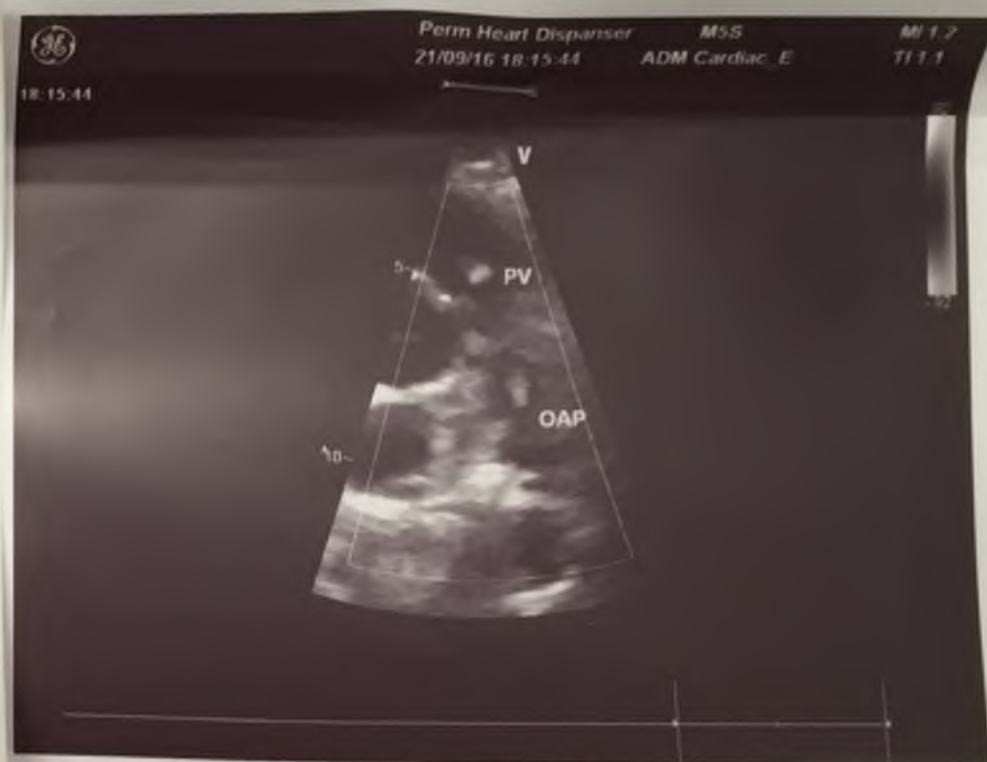

Vivid 9

TAPSE, мм	N	>35
Толщ.стенки ПЖ, мм	N	>17
КСР ЛЖ, мм	29	25-40
КДР ЛЖ, мм	42	42-58
КСО ЛЖ, мл (Simpson)	33	21-61
КДО ЛЖ, мл (Simpson)	102	62-150
УО, мл (Simpson)	69	>50
ФВ, % (Simpson)	62	52-72
ФУ, %	32	30-35
МЖП, мм	10	8-11
ЗСЛЖ, мм	10	8-10
ОТС	N	<0.42
Масса миокарда, гр.	N	88-224
Индекс массы, гр./м2 (В)		<102
Индекс массы, гр./м2 (М)	N N	<115
ПП, мм	38x46 (50x56)	<44x53
Индекс объема ПП, мл/м2	49	<32
НПВ/НПВ на вдохе, мм	24 и кон	1.1-2.1
Перикард	0/0/0/0	
Диаметр аорты, мм		18-34



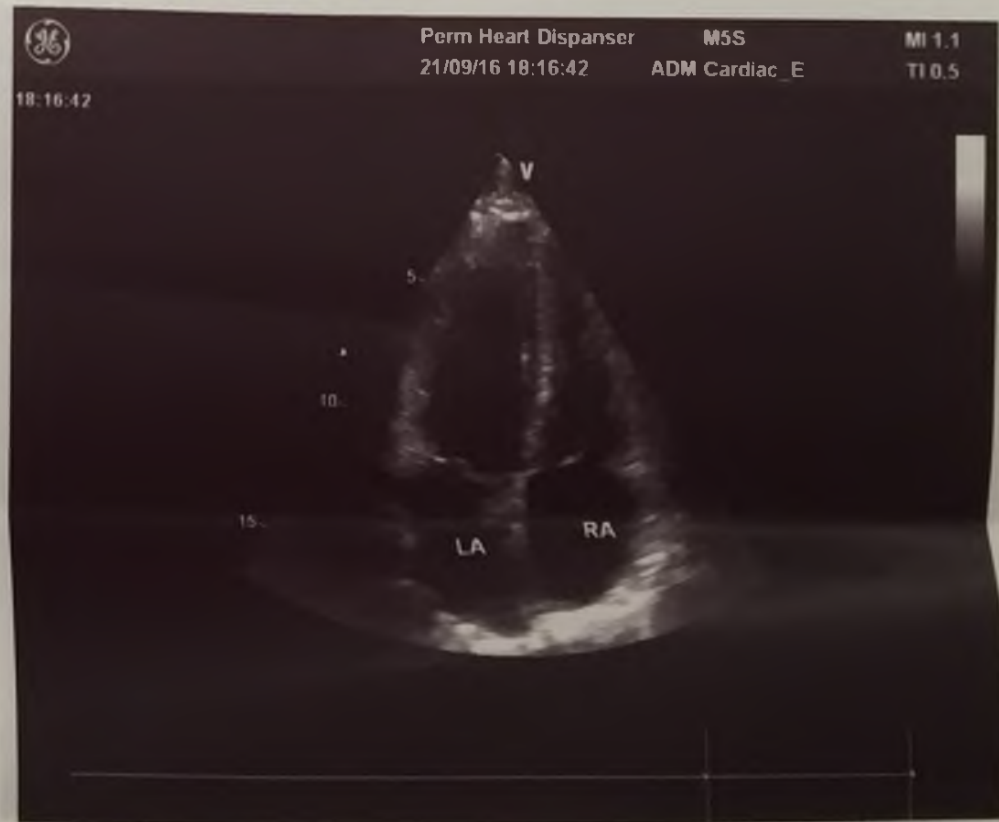

ТК	0/0	
ФК, мм	32	28-40
Регургитация	(-)	
Сист.давл. в ЛА, мм рт.ст.		<30



Федеральное государственное бюджетное учреждение
"Федеральный центр сердечно-сосудистой хирургии имени С.Г. Суханова"
Министерства здравоохранения Российской Федерации (г. Пермь)

614013, Пермский край, Пермь, Маршала Жукова, дом № 35

Консультативное заключение

специалиста врача-сердечно-сосудистого хирурга

Ф.И.О. Баянов Антон Вадимович

Адрес: 614068, Пермский край, Пермь г, Попова ул, дом № 23, квартира 17

Дата рождения: 04.08.1986

Диагноз: ВПС. ОАП 1-2мм.

Рекомендации: *Добследование: ЭКГ, Эхо-КГ, ХМ ЭКГ, R-графия ОГК, ОАМ, ОАК, коагулограмма, гр. крови и Rh, ВИЧ, RW, HBS, CM АД, консультация стоматолога*

Лечение: эндоваскулярная окклюзия ОАП по ВМП.

Дата осмотра: 22.09.2016

Врач

Для справки

Езекян Степан Жирикович



Vivid 9

Сегменты миокарда ЛЖ и ПЖ и кровоснабжение миокарда в бассейне LAD, LCX, RCA:

21.09.16г Заам: ОЖН от этого
условия $\approx 0,8$ мм. Впрб. а также
и видна.



МНН сердечно-сосудистой
ПП-достаточно и увеличено.

Реномиг.
в фксх для
допуска



Особенности:

ПП. Кровообращение миокарда
отвечает ст. А. Кровообращение ст. А. не
одназначно. В пр-те ст. А. и
важнейшие изменения. Для увеличения
морфофизиологии ст. А. и сосудов
на ст. А. - реномиг. сестер

Врач высшей категории, заслуженный врач РФ:

на ст. А. экспертного класса в КЖД
(21.09.16г.)

Науменко И.Е.



Федеральное государственное бюджетное учреждение
"Федеральный центр сердечно-сосудистой хирургии имени С.Г. Суханова"
Министерства здравоохранения Российской Федерации (г. Пермь)
614013, Пермский край, г. Пермь, Маршала Жукова, дом №35

НАПРАВЛЕНИЕ № 3390

на госпитализацию для оказания высокотехнологичной медицинской помощи

Ф.И.О. пациента: Баянов Антон Вадимович

Дата рождения: 04.08.1986

Адрес регистрации по месту жительства (пребывания):

614068, Пермский край, Пермь г, Попова ул, дом № 23, квартира 17

Номер полиса ОМС и название страховой медицинской организации (при наличии)

номер 5951310845000042 ООО "СМК "РЕСО-Мед" Пермский филиал

Страховое свидетельство обязательного пенсионного страхования (при наличии):

Социальный статус: Работает

Льготная категория (при наличии), наличие права на НСУ:

Код диагноза основного заболевания по МКБ-10: Q27.3:Периферический артериовенозный порок развития

Профиль, наименование вида высокотехнологичной помощи в соответствии с перечнем видов высокотехнологичной медицинской помощи:

14.00.37.004 Хирургическая и эндоваскулярная коррекция заболеваний магистральных артерий

Наименование медицинской организации, в которую направляется пациент для оказания высокотехнологичной медицинской помощи

Федеральное государственное бюджетное учреждение
"Федеральный центр сердечно-сосудистой хирургии имени С.Г. Суханова"
Министерства здравоохранения Российской Федерации (г. Пермь)

Дата госпитализации 02.11.2016 0:00:00 Отделение госпитализации: KXO №1

Врач

Езекян Степан Жирикович

тел. (342)239-87-24 vmp-fcssh@permheart.ru



Касаткина Ольга Сергеевна

заведующий отделением

2.09.2016