

ООО ЛДЦ
Суточный мониторинг ЭКГ № 4801

ФИО: Брылев Даниил Антонович Пол: М Полных лет: 8 Дата рождения: 11.01.2011
Дата обследования: 02.10.2019 Общая длительность наблюдения: 23:57
Направлен: педиатром
Диагноз: ВПС
Применяемые препараты: верошпирон, пикамилон, тенатен
Наличие кардиостимулятора (тип): -
Причина направления: нарушение ритма
Монитор N: 7848 Версия ПО: Версия: 1.4.0.94 [Build: Oct 31 2016 16:09:18]
Условия наблюдения: амбулаторные

Протокол

Исследование проводилось с использованием носимого монитора системы "Валента"

Мониторное наблюдение № 4801 проводилось с 08:06, 02.10.2019
Длительность наблюдения: 23:57
Цель наблюдения: уточнение диагноза
Регистрировались отведения: CM5, CS1, maVf
ЧСС днем (с 09:00 до 23:00): средняя 104 уд/мин, минимум 61 уд/мин, максимум 178 уд/мин;
ЧСС ночью (с 23:00 до 09:00): средняя 81 уд/мин, минимум 51 уд/мин, максимум 155 уд/мин.
Эпизоды тахикардии (ЧСС > 100 уд/мин): 19,6 %
Эпизоды брадикардии (ЧСС < 60 уд/мин): 0,0 %
Основной ритм: Синусовый
Паузы: нет
Циркадный индекс: 1,28

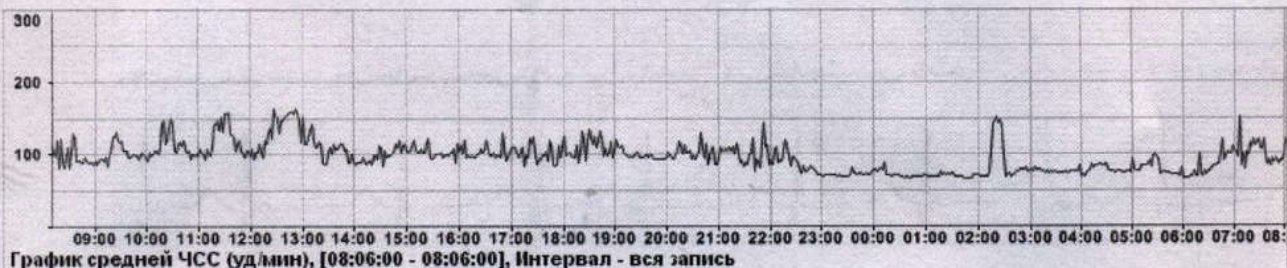

График средней ЧСС (уд/мин), [08:06:00 - 08:06:00], Интервал - вся запись

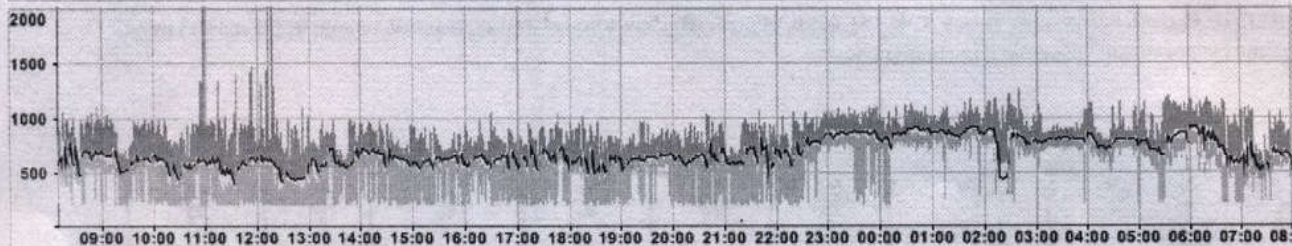

Тахограмма (мсек), [08:06:00 - 08:06:00], Интервал - вся запись



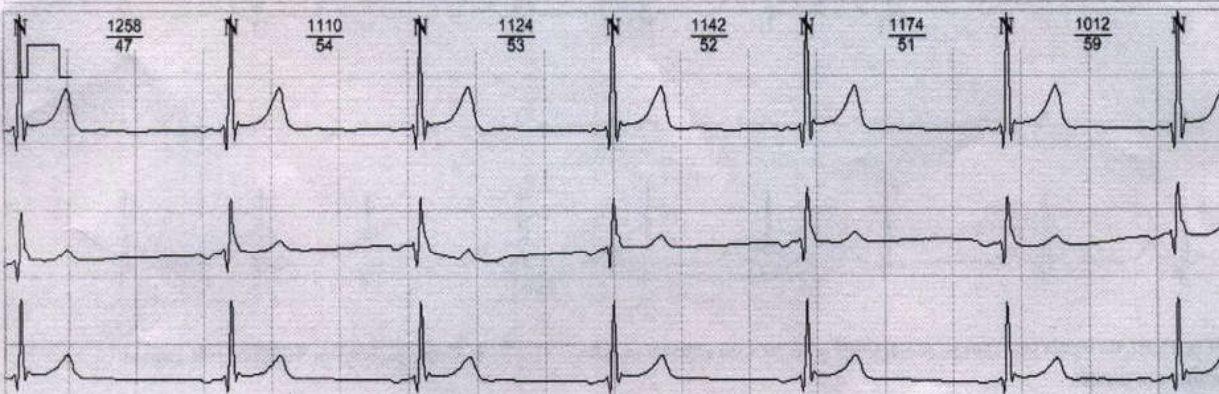

ЭКГ [02:40:15 - 02:40:28], Интервал сна, каналы (CM5, CS1, maVf), ЧССсред=57уд/мин, RRсред=1038 мсек, 25мм/сек, 5мм/мВ; ЧСС(5 сек)=51 уд/мин

Фрагмент ЭКГ с минимальной ЧСС



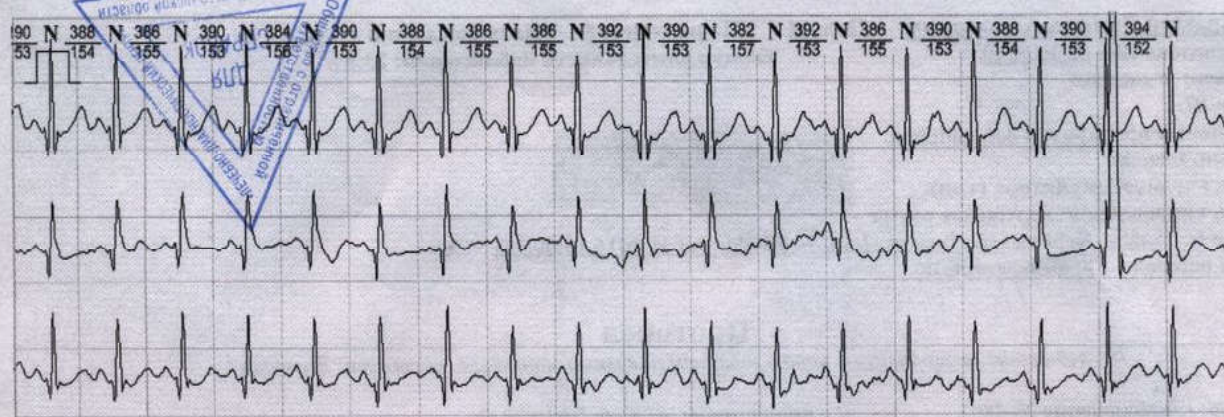

ЭКГ [07:04:33 - 07:04:47], Интервал сна, каналы (CM5, CS1, mVF), ЧСС_{сред}=153 уд/мин, RR_{сред}=390 мсек, 25мм/сек, 5мм/мВ; ЧСС(5 сек)=153 уд/мин

Фрагмент ЭКГ с максимальной ЧСС



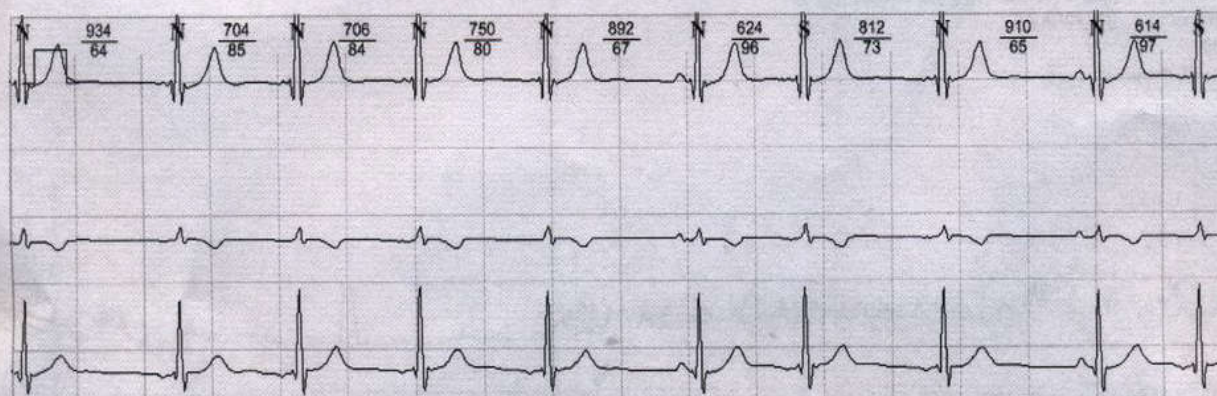

ЭКГ [08:12:39 - 08:13:05], Интервал сна, каналы (CM5, CS1, mVF), ЧСС_{сред}=80 уд/мин, RR_{сред}=749 мсек, 25мм/сек, 5мм/мВ; ЧСС(5 сек)=81 уд/мин;

Миграция суправентрикулярного водителя ритма

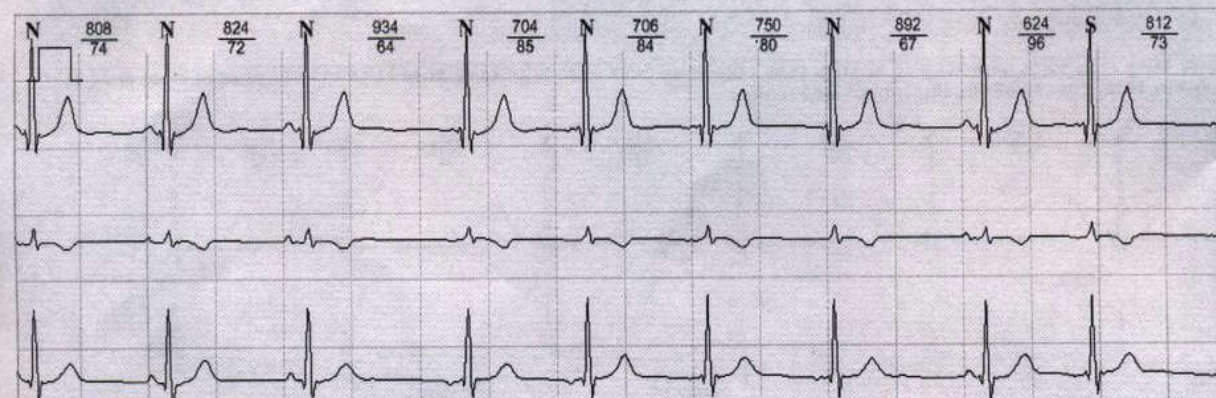

ЭКГ [08:12:41 - 08:13:07], Интервал сна, каналы (CM5, CS1, mVF), ЧСС_{сред}=80 уд/мин, RR_{сред}=744 мсек, 25мм/сек, 5мм/мВ; ЧСС(5 сек)=81 уд/мин;

Миграция водителя ритма



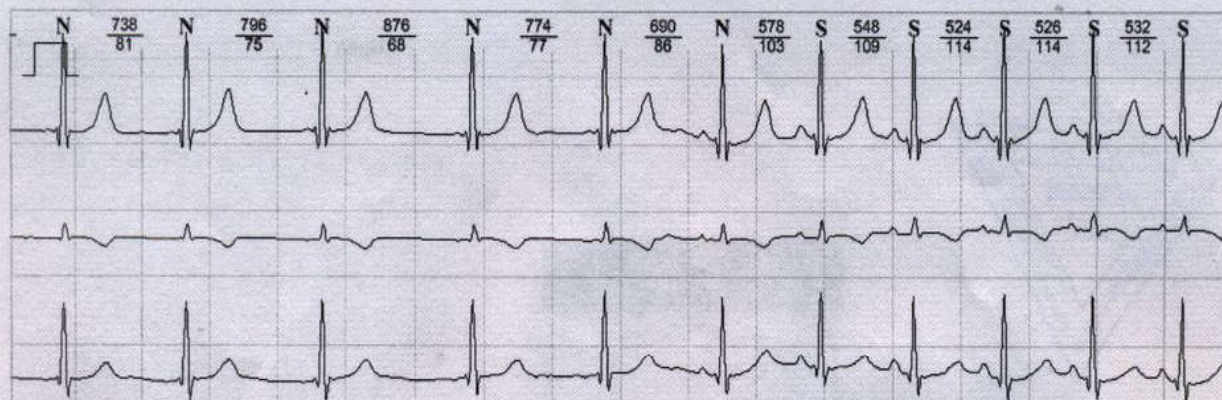

ЭКГ [08:14:10 - 08:14:36], Интервал сна, каналы (CM5, CS1, таVf), ЧСС_{сред}=97 уд/мин, RR_{ред}=616 мсек, 25 мм/сек, 5 мм/мВ; ЧСС(5 сек)=87 уд/мин;
Миграция водителя ритма



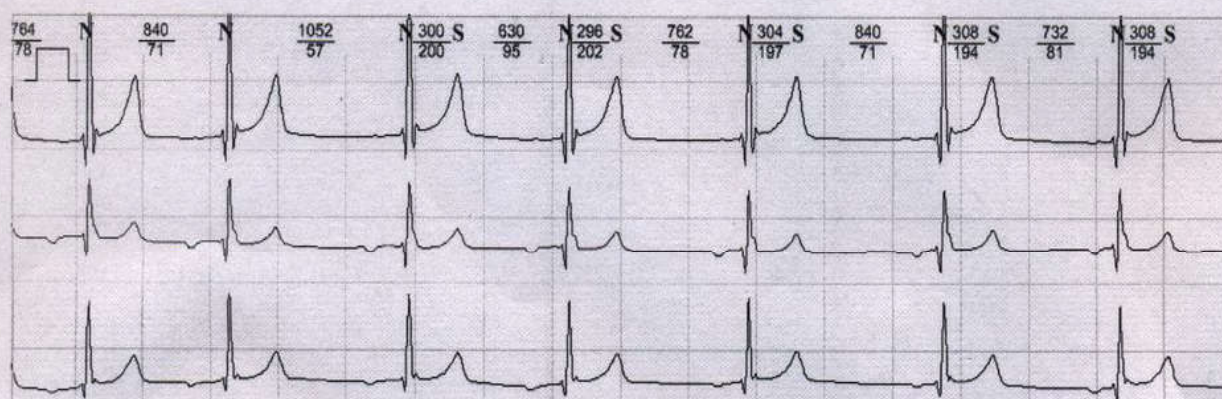

ЭКГ [02:14:04 - 02:14:29], Интервал сна, каналы (CM5, CS1, таVf), ЧСС_{сред}=111 уд/мин, RR_{ред}=539 мсек, 25 мм/сек, 5 мм/мВ; ЧСС(5 сек)=137 уд/мин;
Нижне-предсердный эктопический ритм. Синдром ранней реполяризации желудочков.

Заключение

За весь период наблюдения зарегистрированы следующие типы ритмов:
Синусовый и нижне-предсердный ритм.

/ Миграция суправентрикулярного водителя ритма/.

ЧСС днем: средняя 104 уд/ мин. ЧСС ночью: средняя 81 уд в 1 мин.

Циркадный индекс: 1,28 нормальный.

При физ. нагрузке наблюдается синусовая тахикардия,
миграции водителя ритма нет.

В ночные часы регистрируется нижне-предсердный
эктопический ритм и синдром ранней реполяризации желудочков.

Э-систола нет.

Патологических пауз нет.

Картечко Галина Павловна
ВРАЧ
[Подпись]